



Copyright disclaimer

"La faculté" is a website that collects copyrights-free medical documents for non-lucrative use.

Some articles are subject to the author's copyrights.

Our team does not own copyrights for some content we publish.

"La faculté" team tries to get a permission to publish any content; however, we are not able to contact all the authors.

If you are the author or copyrights owner of any kind of content on our website, please contact us on:
facadm16@gmail.com

All users must know that "La faculté" team cannot be responsible anyway of any violation of the authors' copyrights.

Any lucrative use without permission of the copyrights' owner may expose the user to legal follow-up.



CAS CLINIQUE

Un patient de 68 ans sans aucun ATCD pathologique particulier présente subitement à l'effort une perte de connaissance. A son arrivée aux urgences, il présente un bon état de conscience. L'auscultation cardiaque est régulière avec présence d'un souffle systolique au foyer aortique d'une intensité de 3/6 irradiant aux vaisseaux du cou. Le B2 au niveau de ce même foyer est aboli. Ailleurs l'auscultation est claire. La TA est à 100/80 mm Hg. Il n'y a aucun signe d'insuffisance cardiaque.

La radiographie du thorax



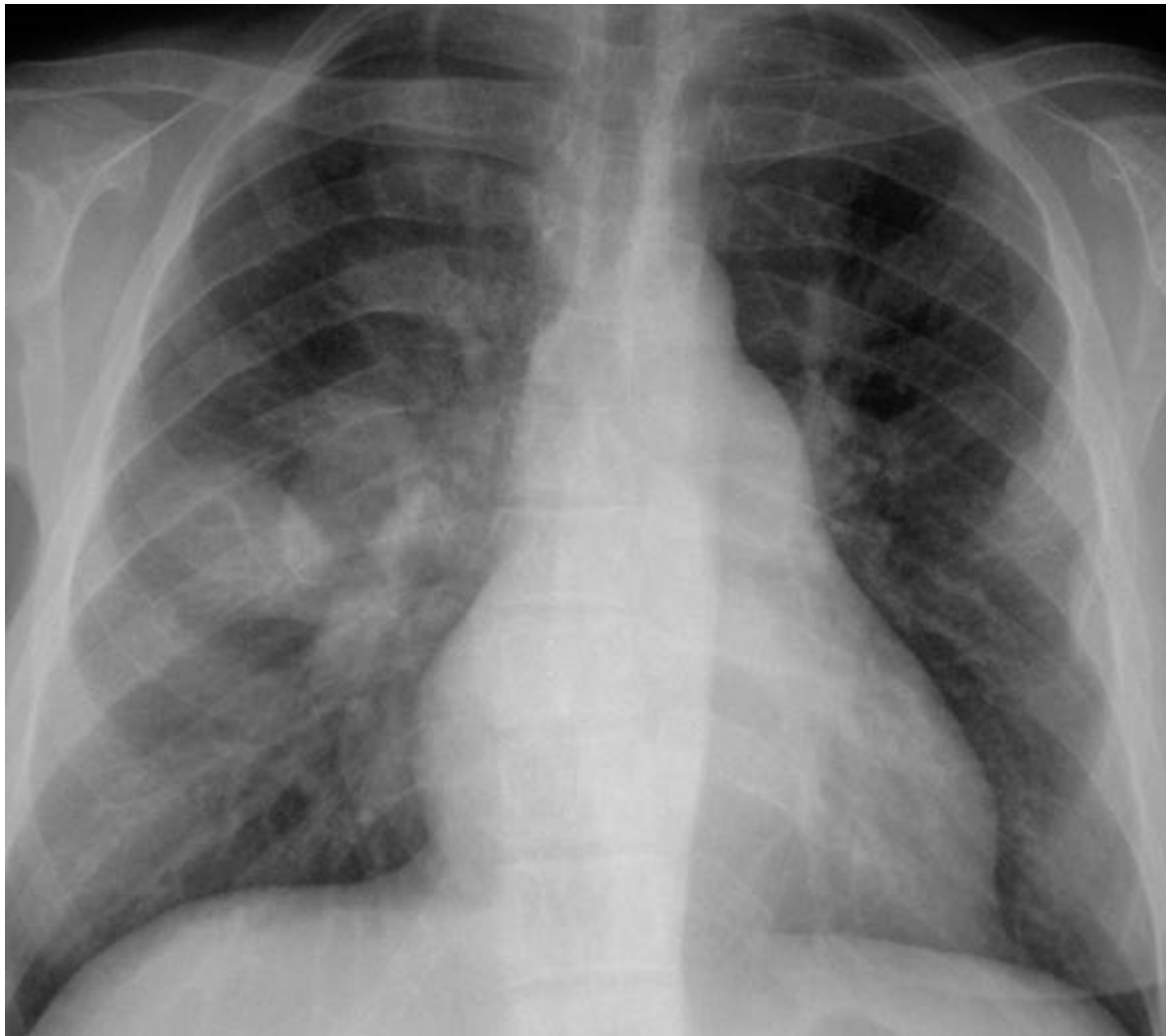

L'électrocardiogramme



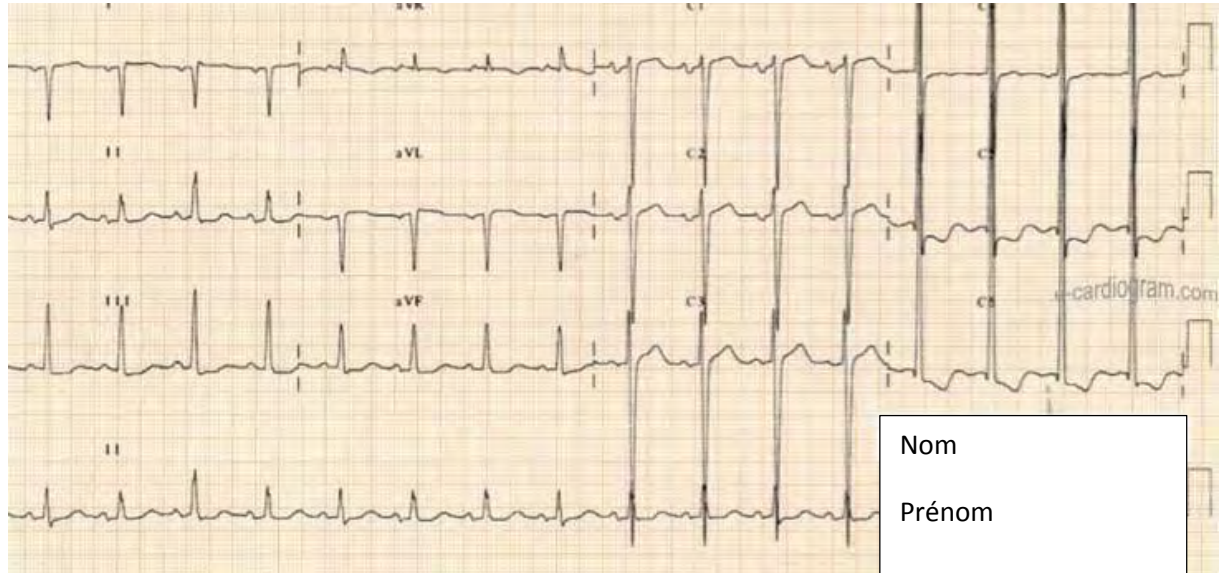

Quel est votre diagnostic ?

Comment interprétez-vous la radio du thorax ?

Comment interprétez-vous l'ECG ?

Quels sont les deux autres signes fonctionnels que vous devez rechercher ?

Quels sont les critères sémiologiques du souffle qui manquent dans l'énoncé ?

Quel examen para clinique demanderez-vous pour évaluer cette pathologie

Quels sont les paramètres para cliniques d'évaluation recherchés à cet examen ?

Quelles sont les complications possibles au cours de cette pathologie ?

L'indication opératoire est posée chez ce patient et il doit subir des soins dentaires.

Quelle est votre CAT ?

Quel examen invasif faut-il demander avant l'intervention ?